# Anatomie der Blase

## Die Blase von vorne

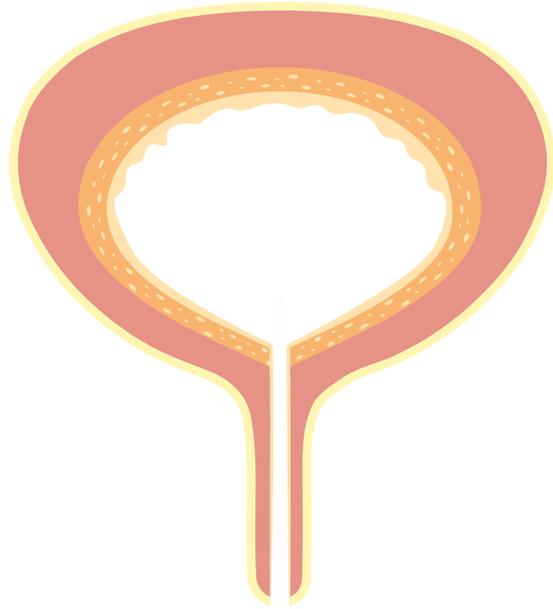

## Die Blase von der Seite



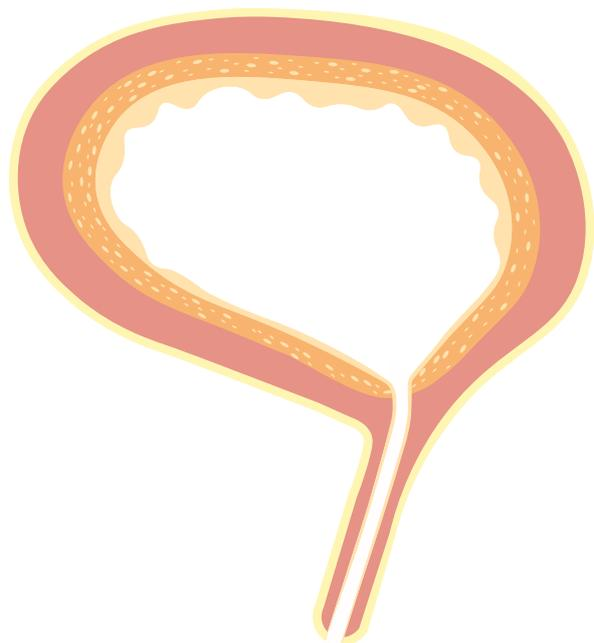

# Anatomie der Blase

## Welches Stadium hat der Tumor?



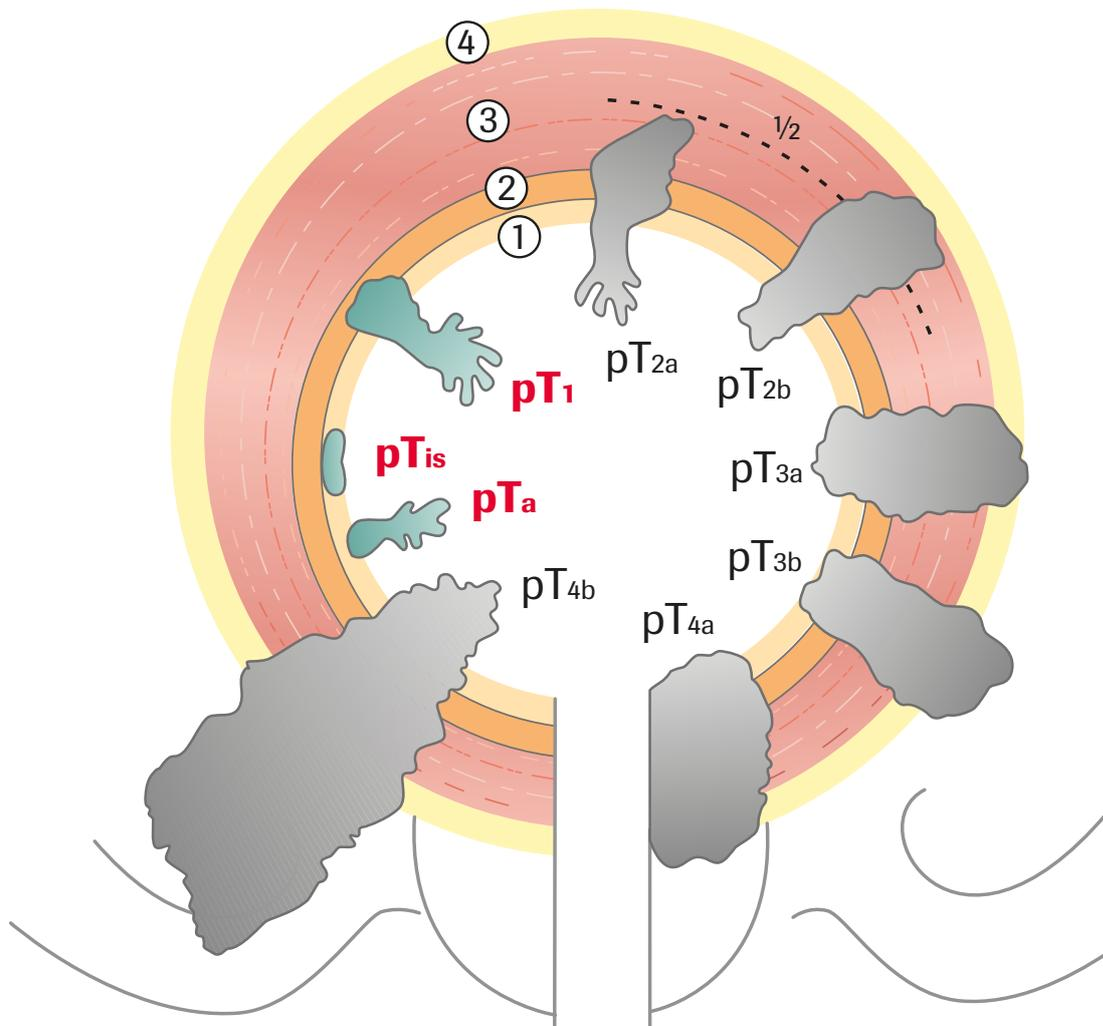

- ① Blasenschleimhaut (Urothel)
- ② subepitheliales Bindegewebe (Lamina propria)
- ③ Muskulatur
- ④ Fettgewebe

**pT<sub>a</sub>**  
**pT<sub>1</sub>**  
**pT<sub>is</sub>** } nicht-muskelinvasives HBCa